## Congenital Long QT syndrome

Mujer de 37 años, quien hace 5 años consultó por varios episodios de síncope convulsivo, en la madrugada.

Inicialmente manejada por el servicio de neurología, se documentó TV polimórfica; por lo cual se implantó un cardiodesfibrilador DDD. Se indicó atenolol 25 mg/d; durante el seguimiento, hace 8 meses tuvo un único choque nocturno, apropiado, debido a FV.

Hace 15 días se reemplazó generador sin complicaciones.





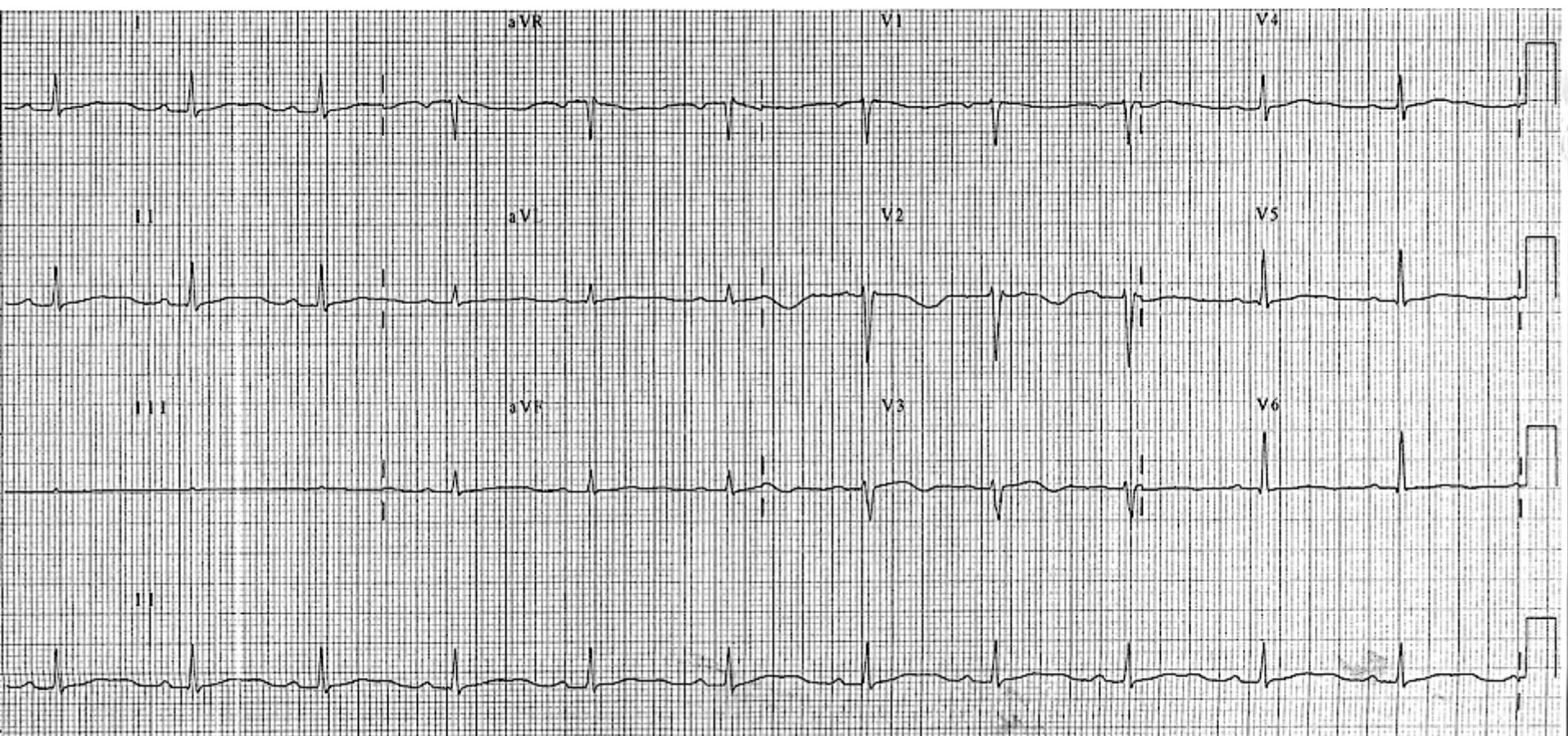

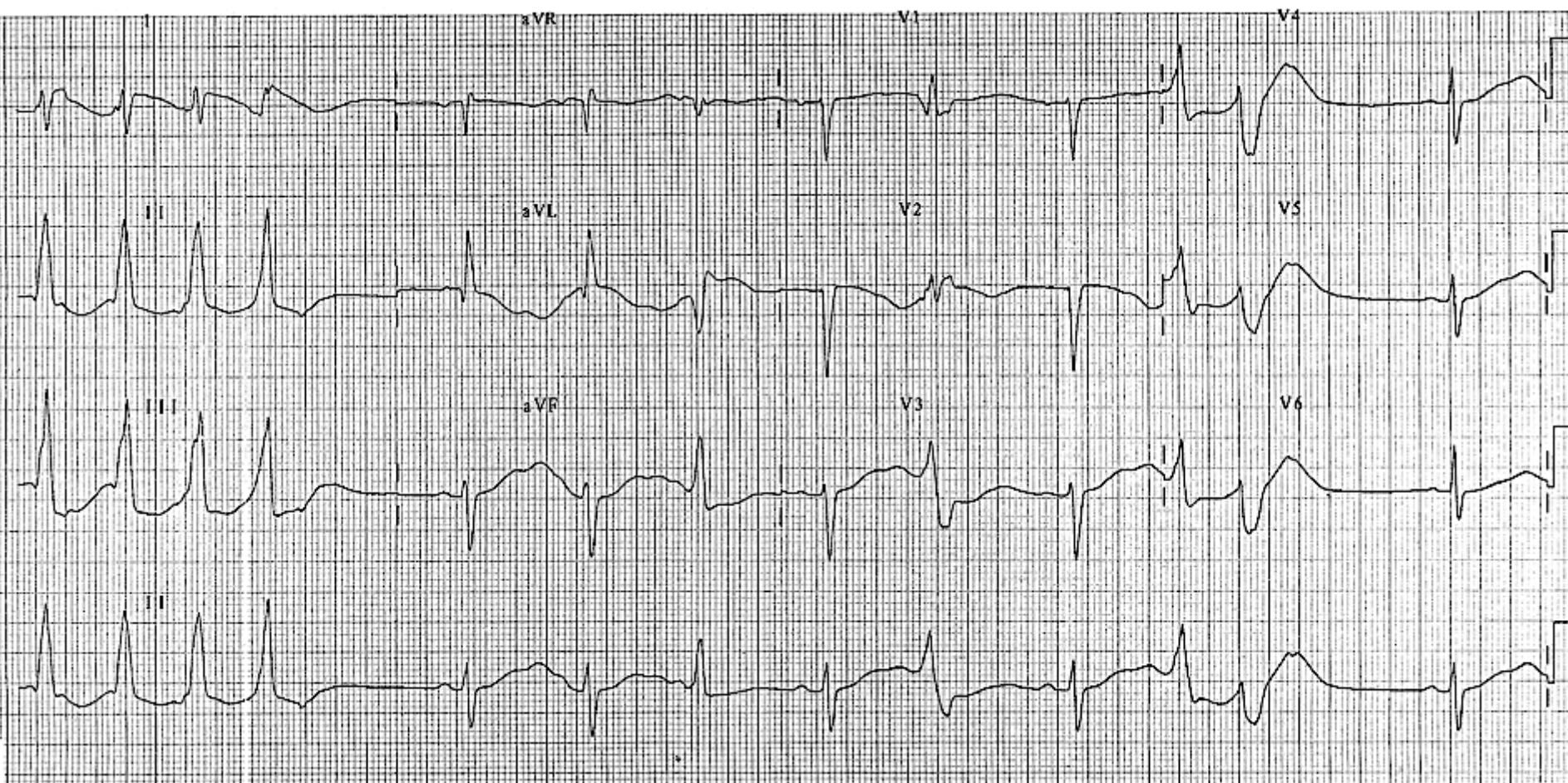

I

aVR

VI

V4

II

aVL

V2

V5

III

aVF

V3

V6

II





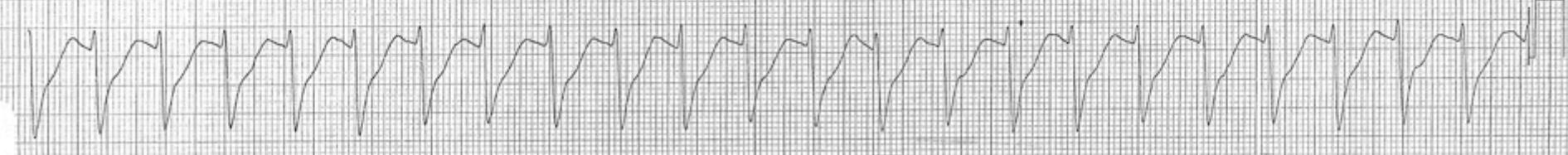

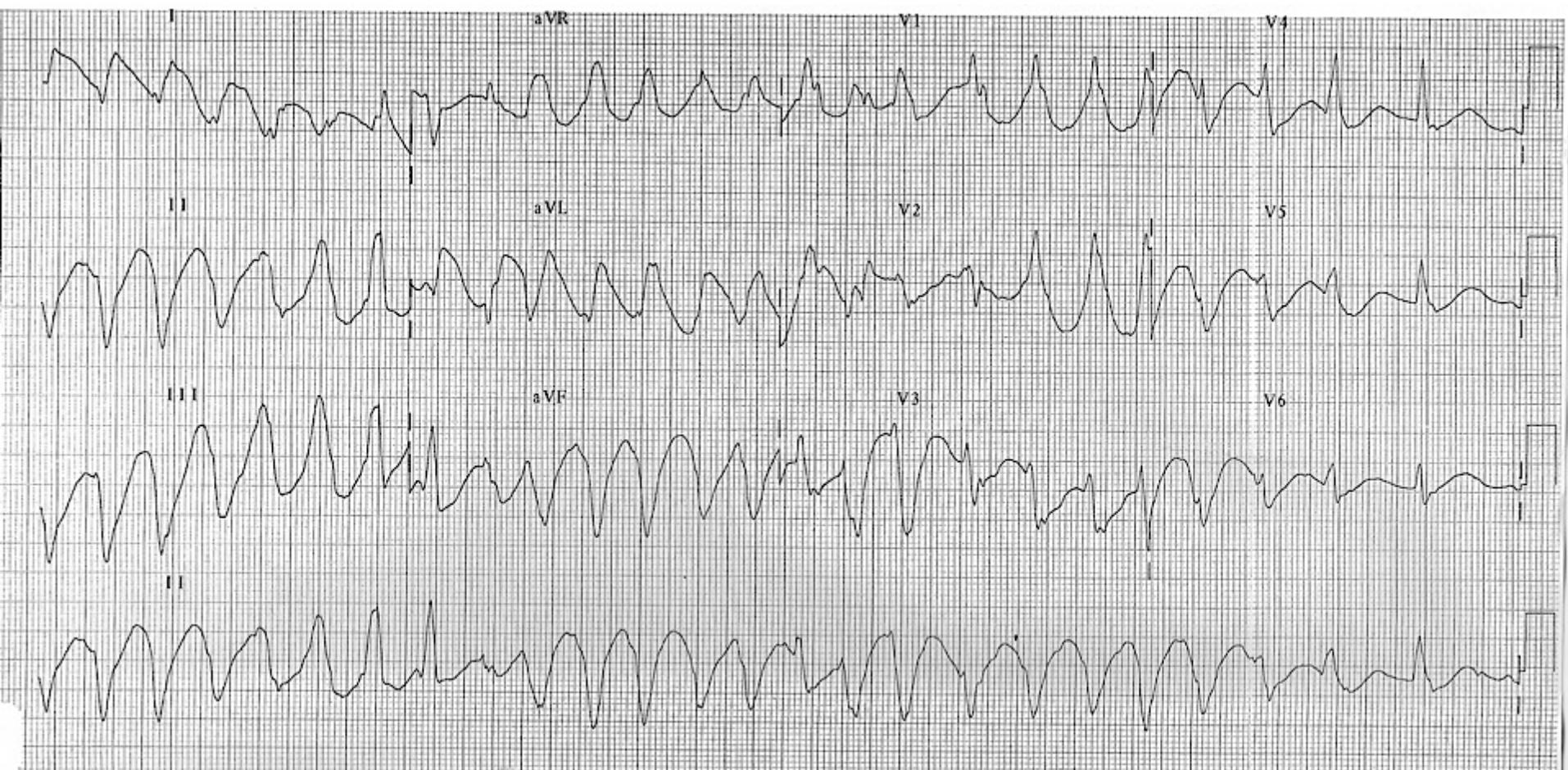

I

aVR

VI

V4

II

aVL

V2

V5

III

aVF

V3

V6

IV

