## TAQUICARDIAS POR REENTRADA NODAL



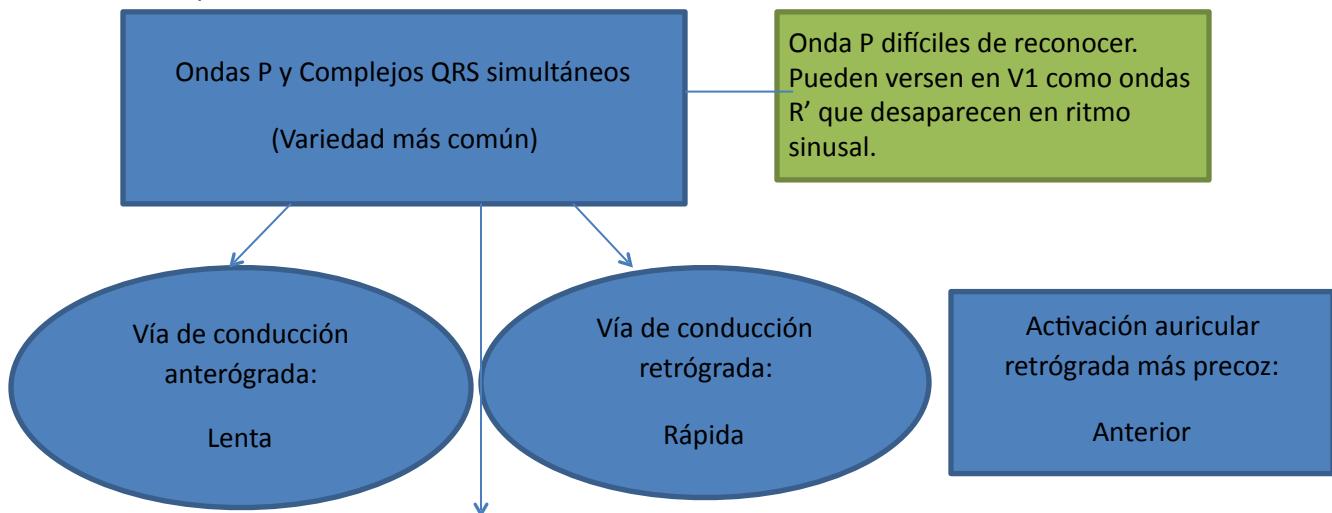

Localización: Región anterosuperior del tabique interauricular (vértice del triángulo de Koch)





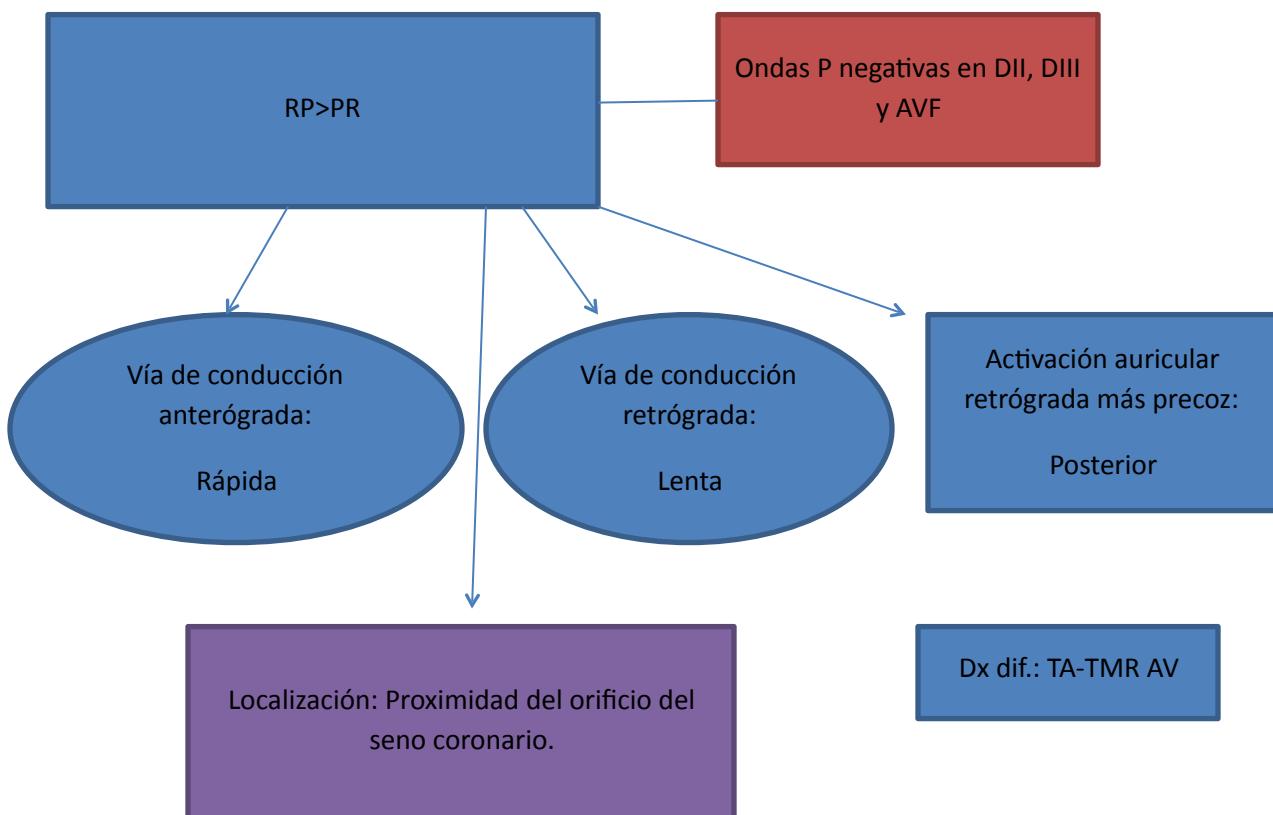

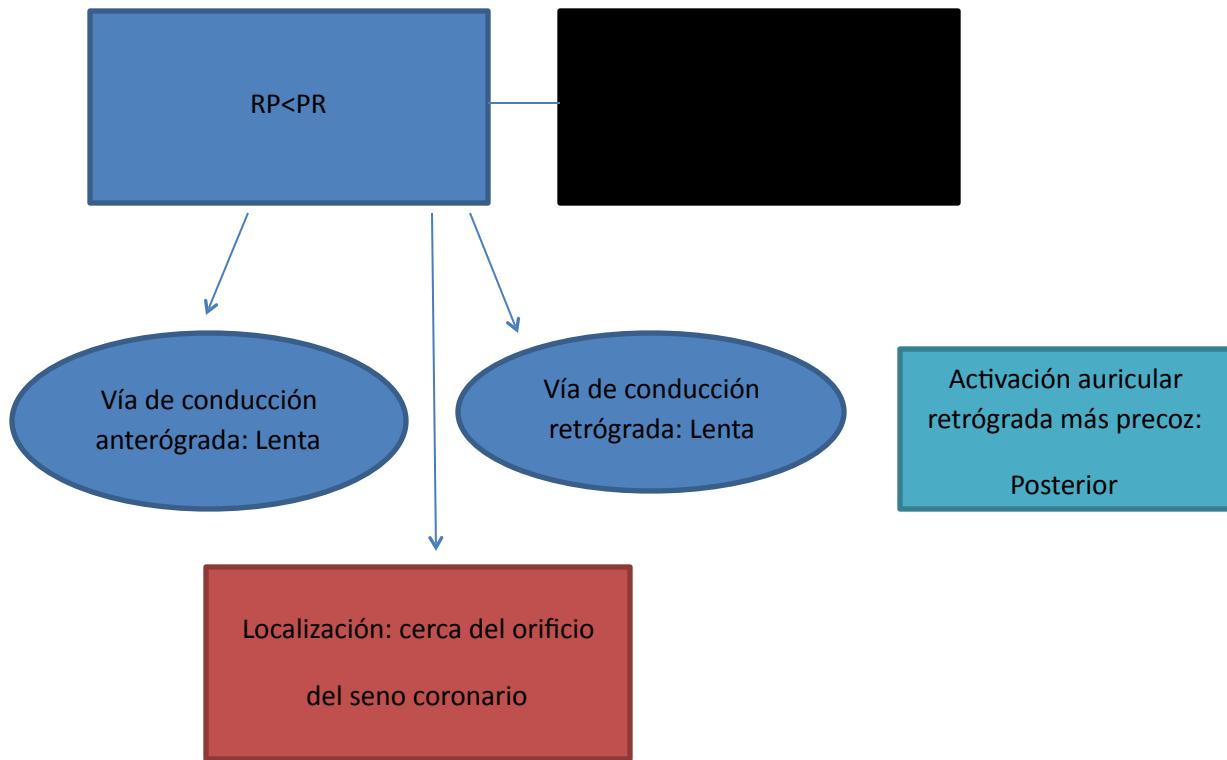

Tomado de *Fisiología y Fisiopatología del Nódulo Auriculoventricular: mecanismo y diagnóstico de las taquicardias por reentrada “intranodal”*.

William M. Miles en *“Arritmias Cardiacas. Bases celulares y moleculares, diagnóstico y tratamiento”*. Elizari M, Chiale P et al. Ch 13:265-285.